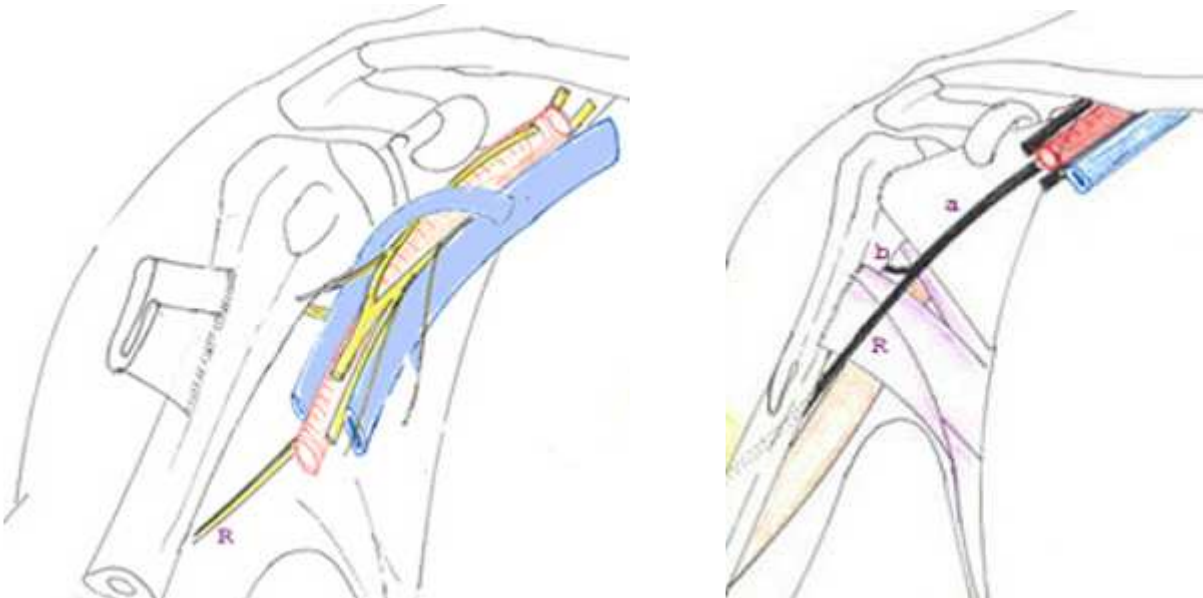
C'est l'élément le plus postérieur du pédicule axillaire (R), caché par l'artère et dont il s'éloigne progressivement, quitte le creux de l'aisselle à travers la fente huméro-tricipitale, passe dans la loge postérieure qu'il parcourt en diagonale, plaqué contre le périoste de la gouttière radiale, totalement enfoui dans la masse musculaire du triceps. Le long de ce trajet brachial, il est accompagné par l'artère & les deux veines humérales profondes.



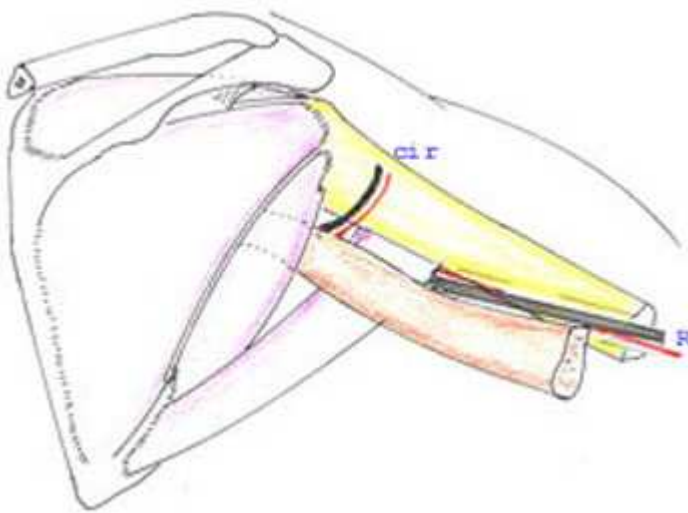

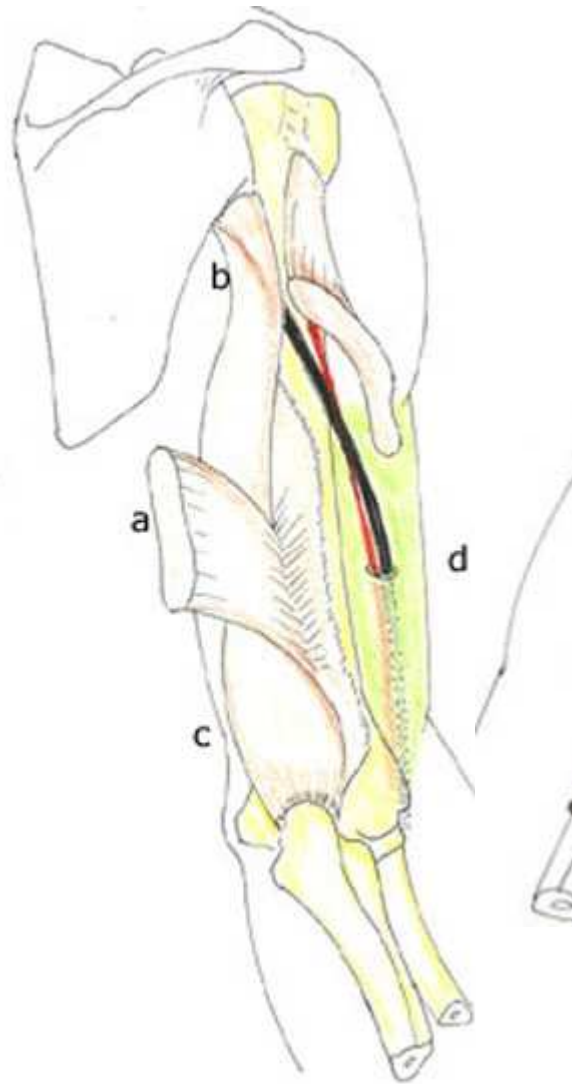

Il se termine au pli du coude, enfoui au fond de la gouttière bicipitale latérale, en ses deux branches: la superficielle longe le long supinateur, tandis que la profonde s'insinue entre les deux faisceaux superficiel (cs) & profond (cs') du court supinateur.